

Artère iliaque interne :

a = division / tronc antérieur
b = division / tronc postérieur

1 = artère ombilicale

- ligament ombilical médial (obturé, fibrosé)
- artère vésicale supérieure

2 = artère obturatrice



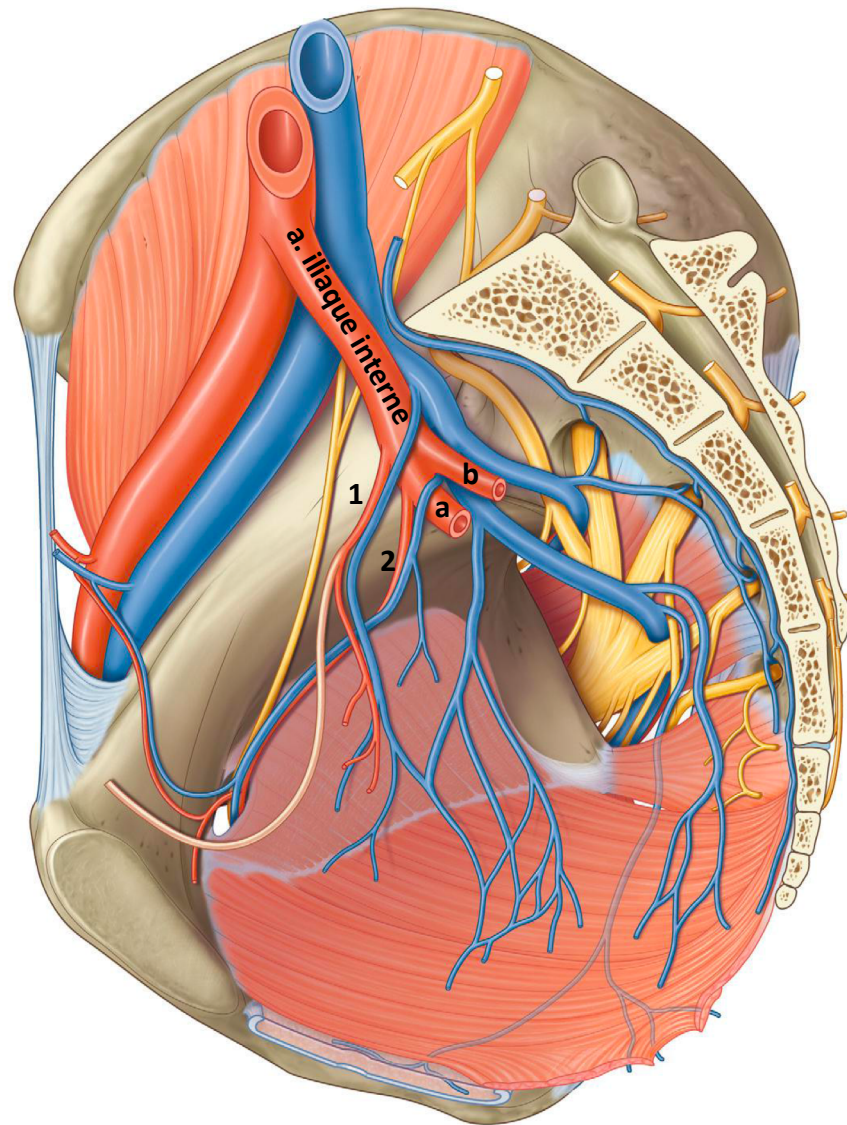

Artère iliaque interne

Division **antérieure** :

- ◇ artère ombilicale
- ◇ artère obturatrice
- ◇ artère vésicale inférieure
- ◇ artère rectale moyenne
- ◇ artère pudendale interne
- ◇ artère glutéale inférieure

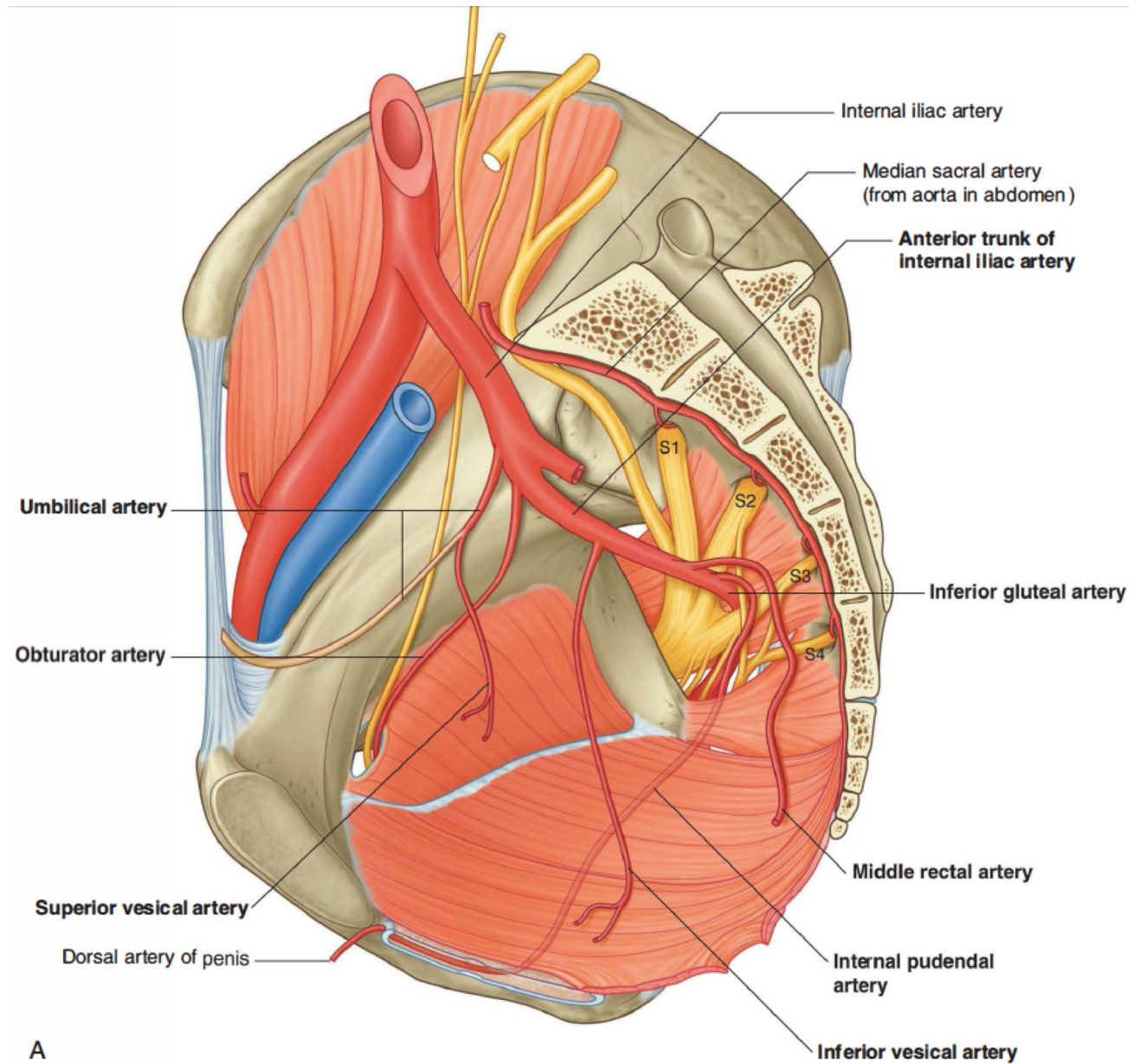

Artère iliaque interne

Division **antérieure** :

- ◇ artère ombilicale
- ◇ artère obturatrice
- ◇ artère vésicale inférieure
- ◇ artère rectale moyenne
- ◇ artère pudendale interne
- ◇ artère glutéale inférieure







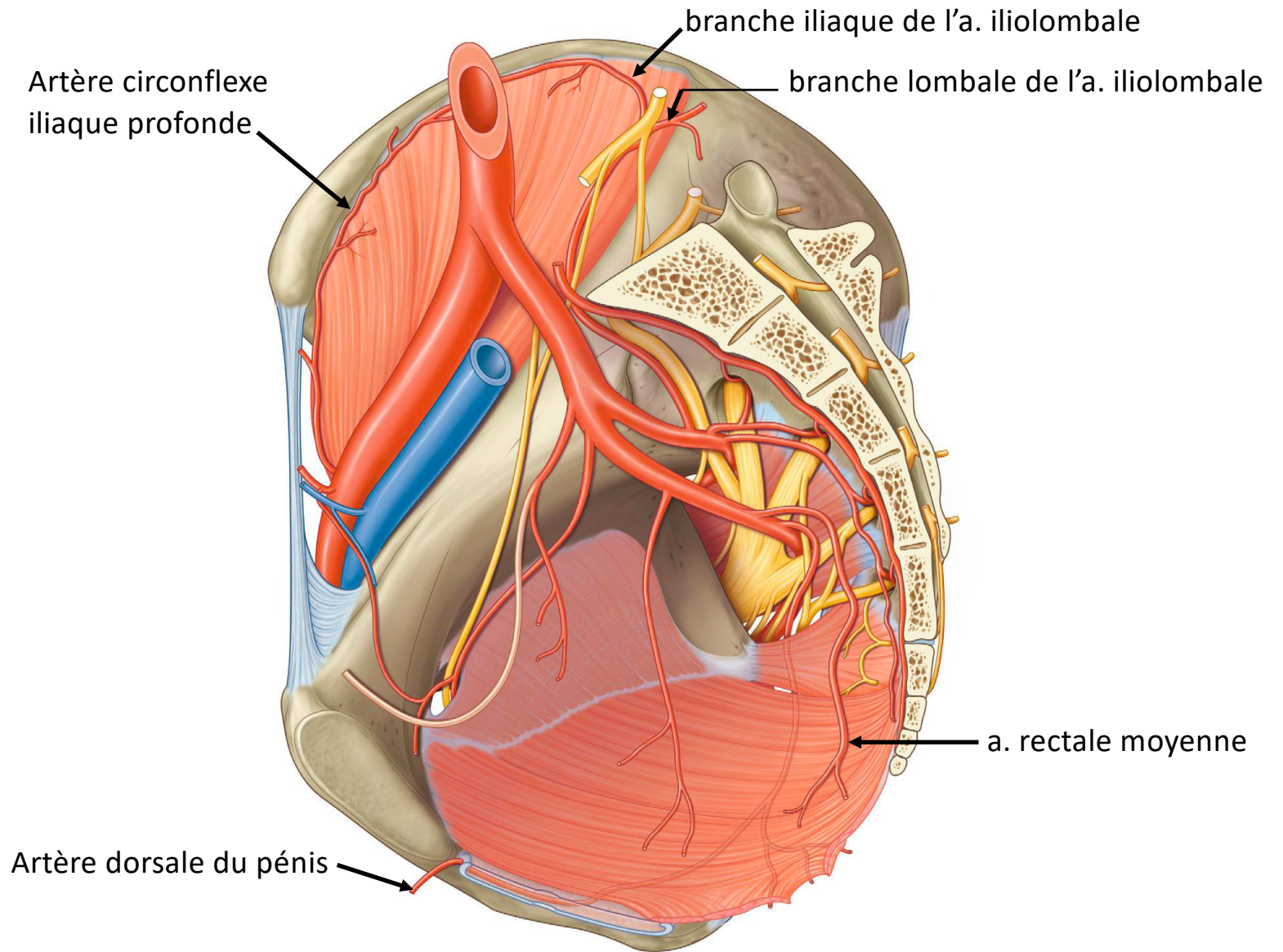

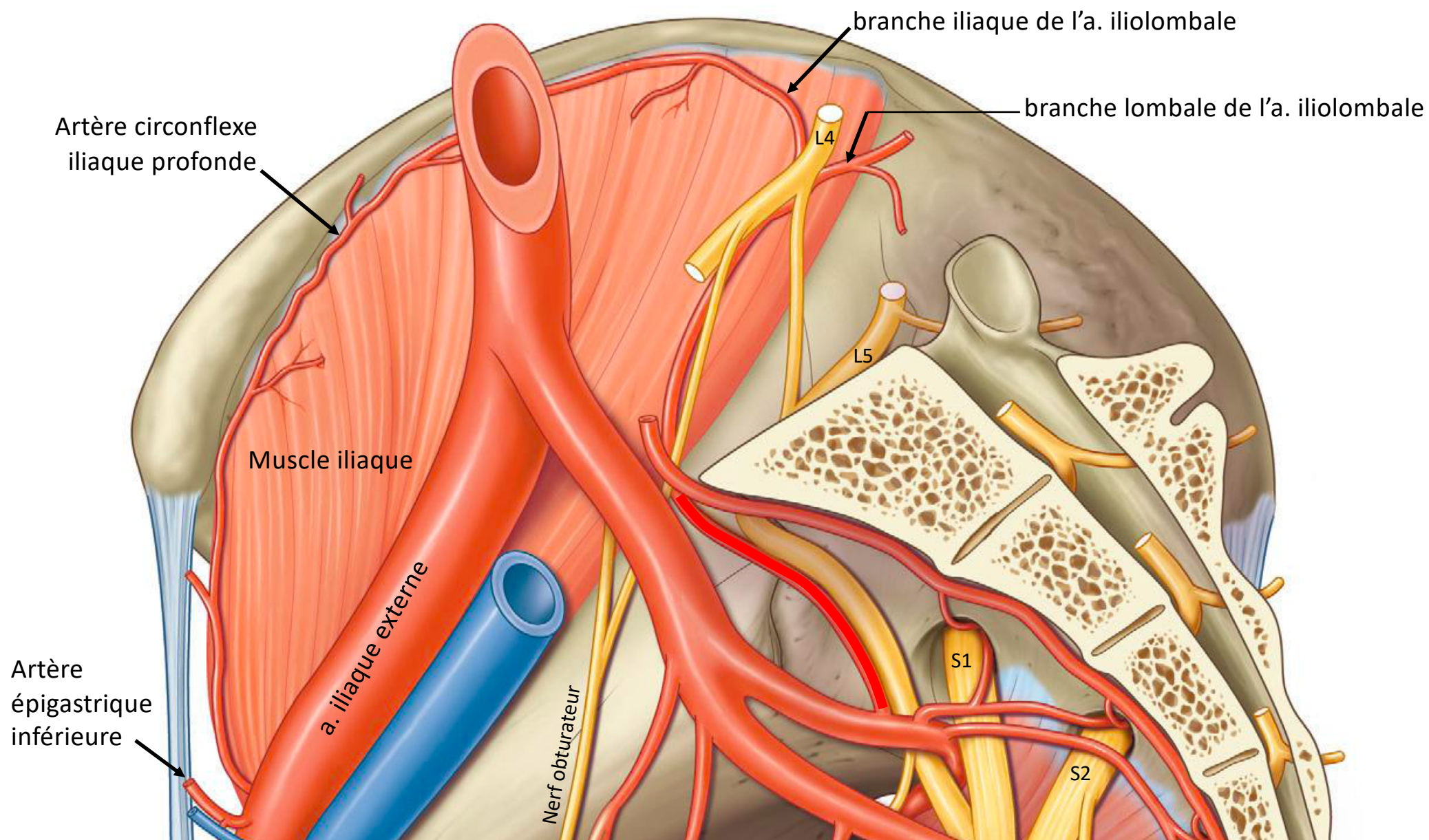

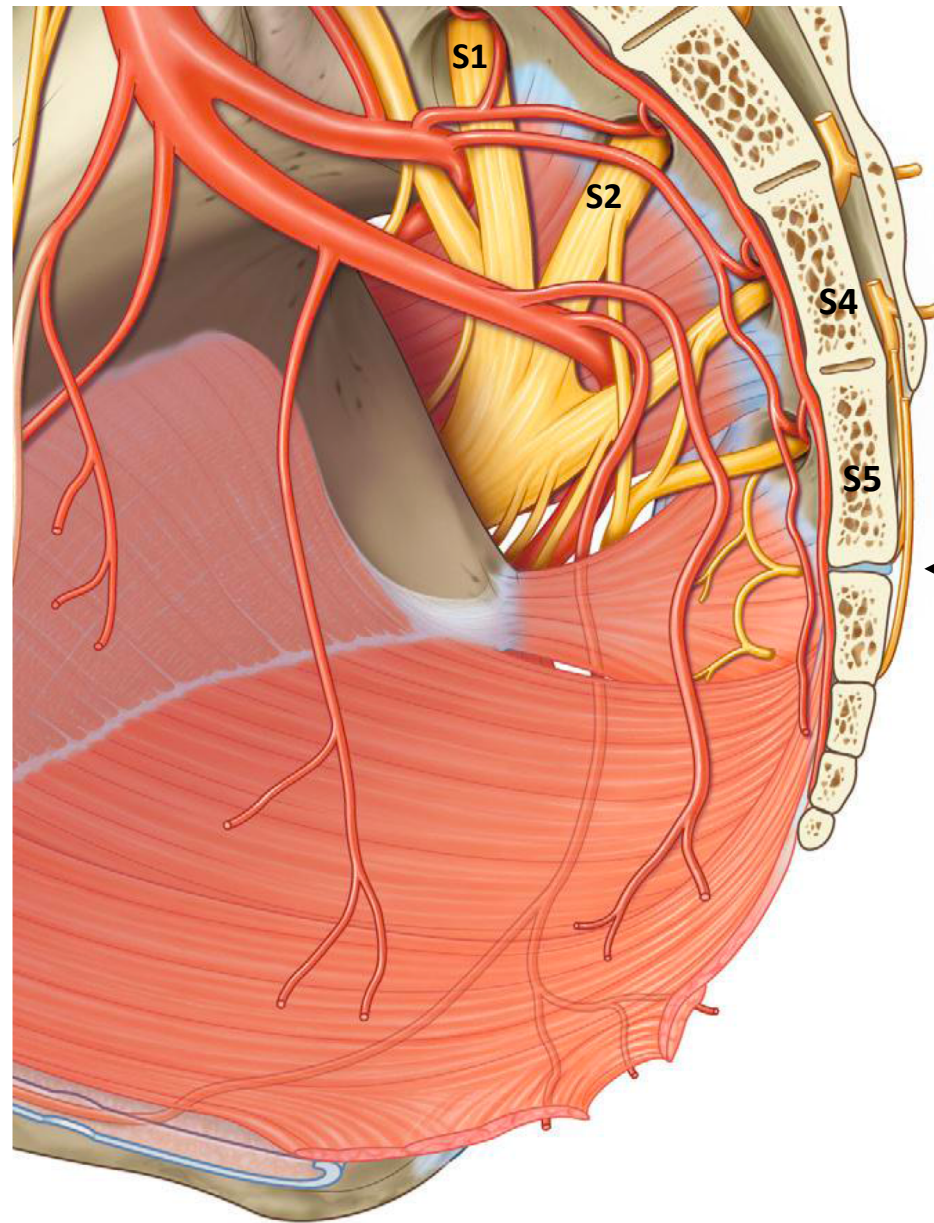

← Articulation sacro-coccygienne

Artère iliaque interne

Division **postérieure** :

- ◊ artère iliolumbale
- ◊ artère sacrale latérale
- ◊ artère glutéale supérieure

(glutéale = fessière)

n. obturateur (L2, L3, L4)



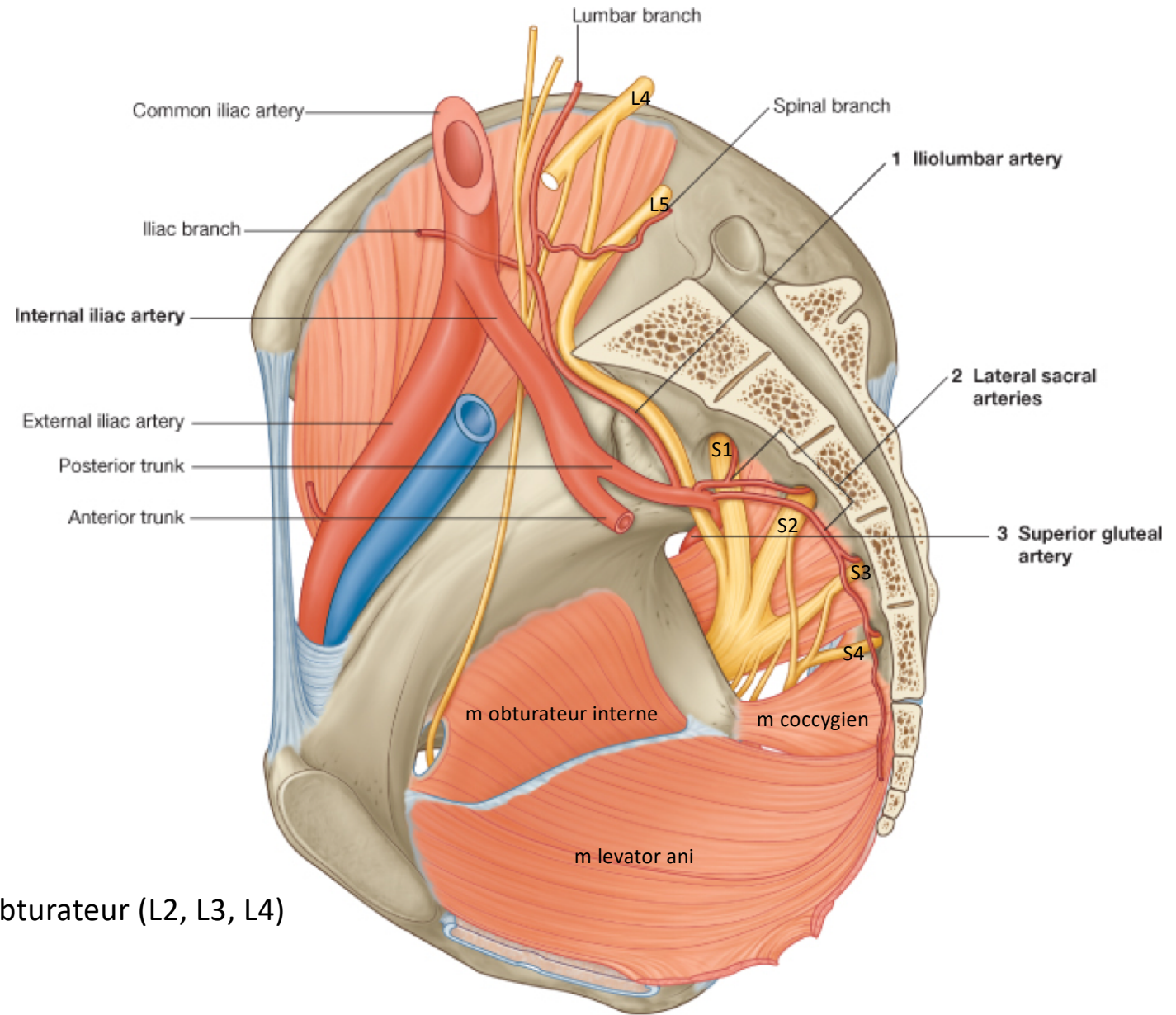

Artère iliaque interne

Division postérieure :

- ◇ artère iliolumbale
- ◇ artère sacrale latérale
- ◇ artère glutéale supérieure



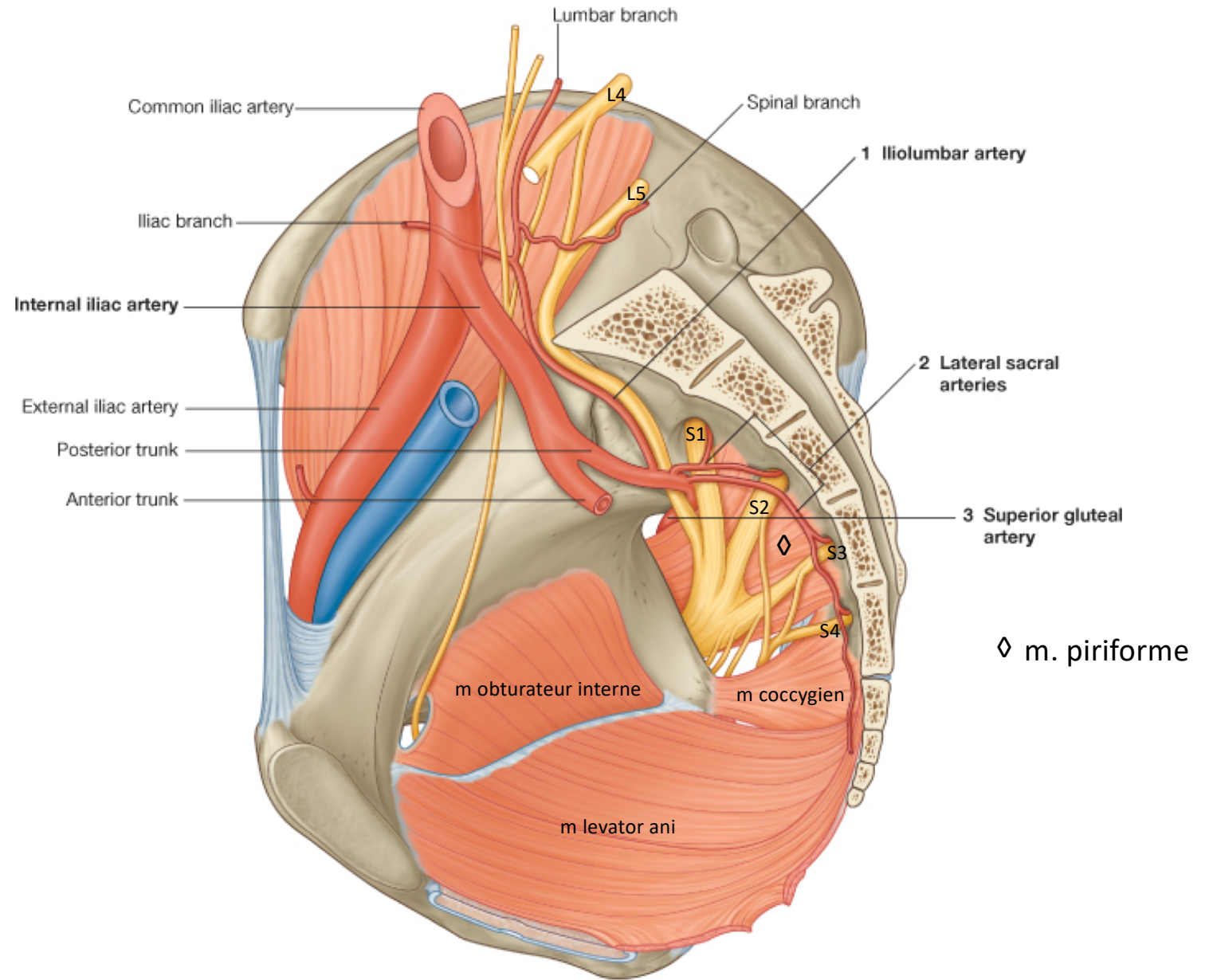

Artère iliaque interne :

a = division / tronc antérieur
b = division / tronc postérieur

1 = artère ombilicale

- ligament ombilical médial (obturé, fibrosé)
- artère vésicale supérieure

2 = artère obturatrice





a. mésentérique inférieure



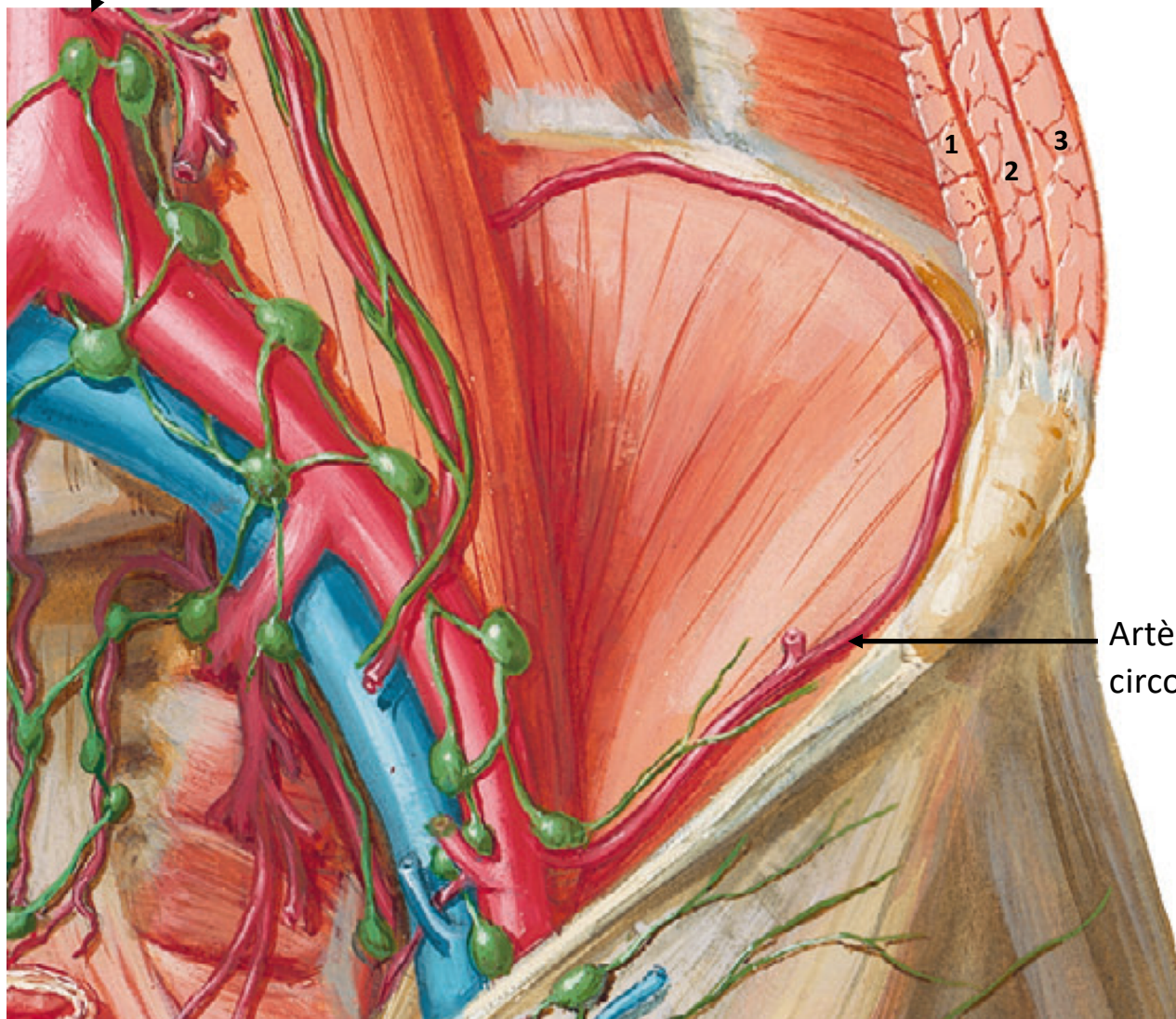

Artère iliaque
circonflexe profonde